

# Elastofibromas dorsi múltiples y supraescapulares

Dr. Carlos Piedra, Dr. Roberto Vélez, Dr. Manuel Pérez

Reconstrucción Osteoarticular tumoral. Hospital Vall d'Hebron. Barcelona

Son tumores de partes blandas benignos, se localizan típicamente a nivel infraescapular y pueden aparecer de forma bilateral

**Patogénesis:** microtraumatismos repetidos a nivel subescapular debido a la fricción, fibromatosis reactiva, degeneración por insuficiencia vascular, degeneración elástica, también se sugiere una predisposición familiar

**CASO 1:** Paciente de 65a, con 2 elastofibromas supraescapulares y 2 infraescapulares.



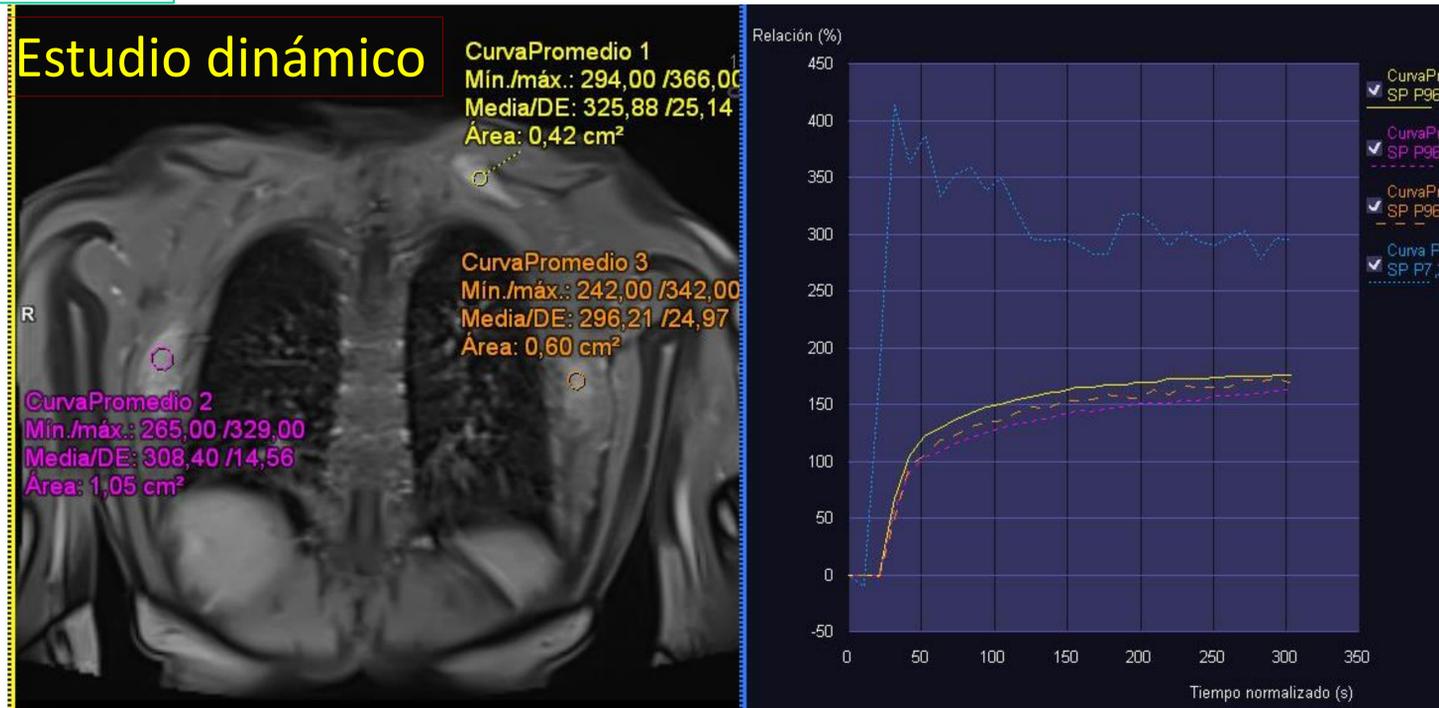

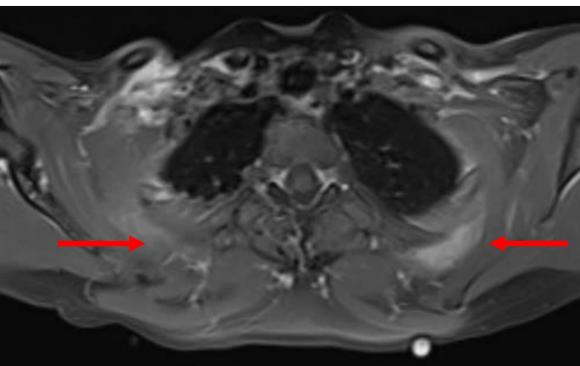

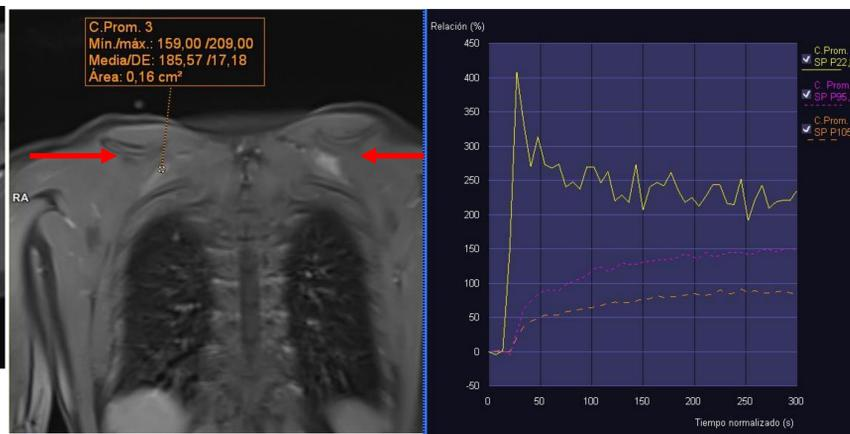

**CASO 2:** Paciente 45ª con 2 elastofibromas atípicos supraescapulares

**CASO 3:** Paciente 58ª, con 2 elastofibromas subescapulares y 2 supraescapulares



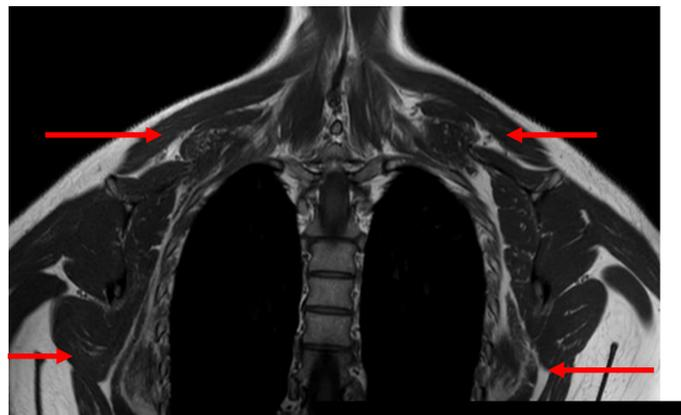

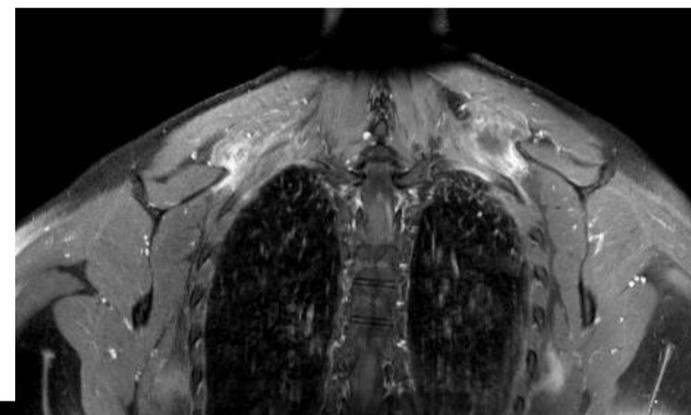

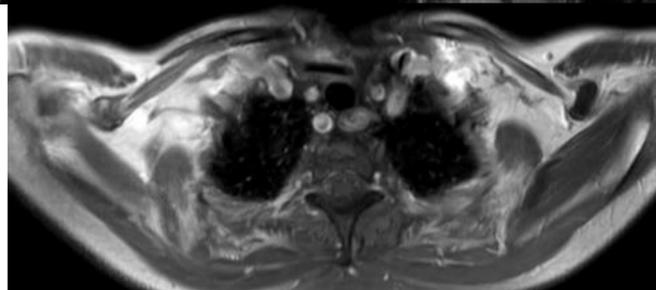

**Conclusiones:** Los elastofibromas pueden tener localización atípica supraescapular y hasta 4 lesiones simultáneas. Las localizaciones atípicas y múltiples pueden dificultar el diagnóstico, por lo que en estos casos se recomienda realizar una RNM y biopsia

